CONGRESO NACIONAL
AMPMB COLEGIO A.C.
Mérida, Yucatán, 27-30 SEP

Asociación Mexicana de Patología y Medicina bucal, Colegio, A.C.

Las siguientes imágenes son propiedad de cada autor o grupo de autores, y su uso es únicamente para fines académicos en la conferencia clínico-patológica. Queda prohibido su uso para fines distintos a los establecidos.

Conferencia Clínico-Patológica

Caso 1:

Dra. Florence Cuadra, Dr. Lucas Miralda.

Paciente masculino de 15 años, con asimetría facial de lado derecho, asintomático, presenta los siguientes hallazgos clínicos y de imagen.

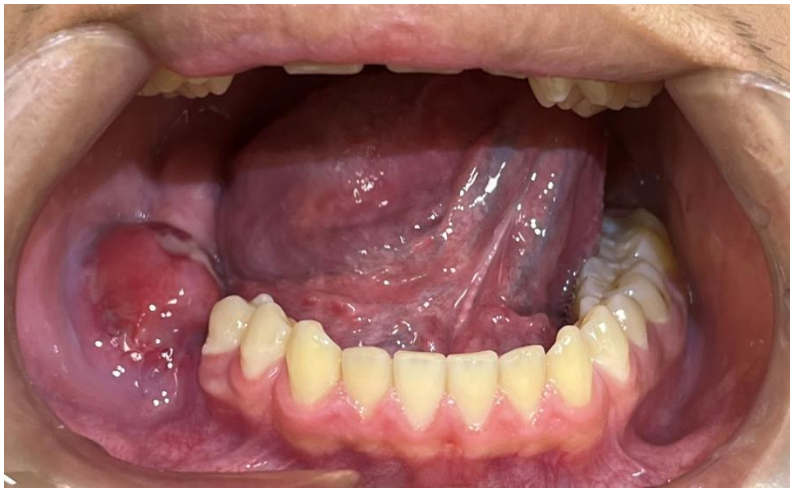

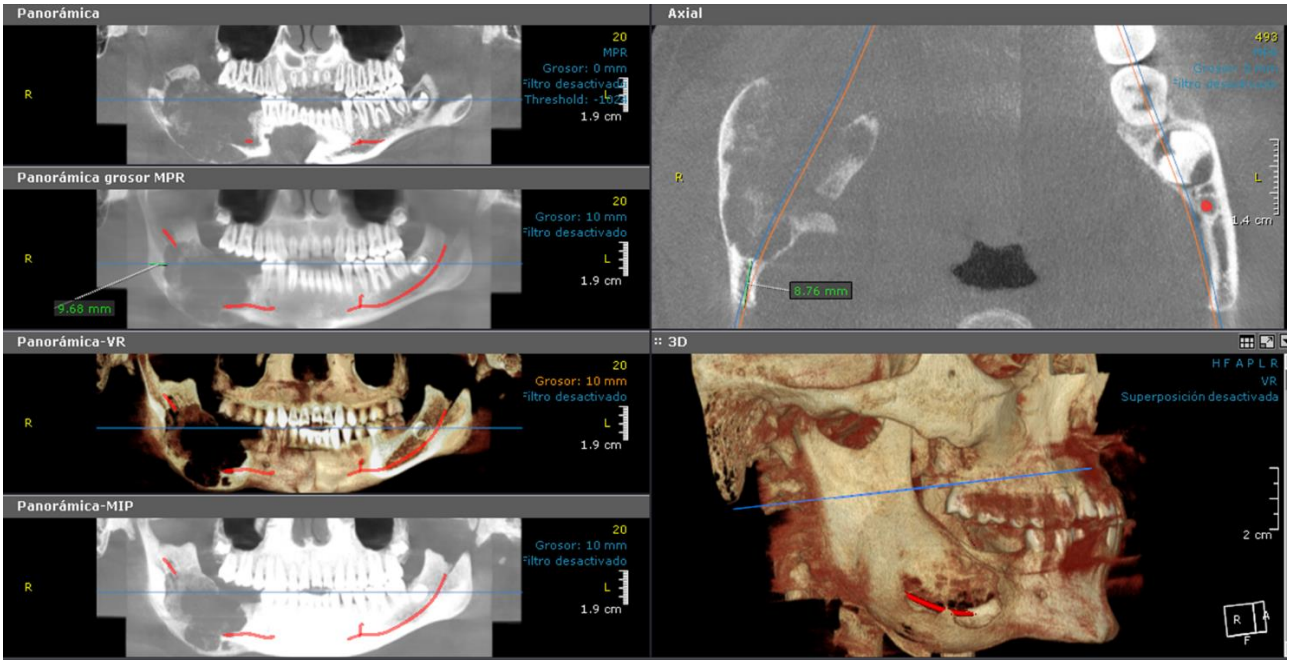

Las siguientes imágenes son propiedad de cada autor o grupo de autores, y su uso es únicamente para fines académicos en la conferencia clínico-patológica. Queda prohibido su uso para fines distintos a los establecidos.

Conferencia Clínico-Patológica

Caso 2:

MPMB. Jessica Lana Ojeda, CMF. Jessica I. Ancona Alcocer

Hombre de 30 años, aparentemente sano. Presenta lesión radiolúcida asociada al ápice de los dientes 23, 24 y 25, que son vitales. Refiere un tiempo aproximado de evolución de dos años, asintomático. En la biopsia se obtiene un material sólido amarillento.

Las siguientes imágenes son propiedad de cada autor o grupo de autores, y su uso es únicamente para fines académicos en la conferencia clínico-patológica. Queda prohibido su uso para fines distintos a los establecidos.

Conferencia Clínico-Patológica

Caso 3:

Dr. Roberto Onner Cruz Tapia, Dra. Ángela Sierra Manchineli, Dra. Ana María Cano Valdez, Dra. Adriana Molotla Fragoso, Dr. Ángel Mario Rentería Moreno

Paciente masculino de 11 años sin antecedes patológicos ni heredofamiliares de importancia para el padecimiento actual, quien a la exploración clínica es asintomático, indurado y fijo a planos profundos. Al análisis radiográfico se identifica una lesión lítica en el ángulo mandibular del lado derecho, al interrogatorio refiere nueve meses de evolución y ningún antecedente traumático o infeccioso en la zona afectada. Se realiza biopsia escisional para su posterior análisis microscópico.

Las siguientes imágenes son propiedad de cada autor o grupo de autores, y su uso es únicamente para fines académicos en la conferencia clínico-patológica. Queda prohibido su uso para fines distintos a los establecidos.

Conferencia Clínico-Patológica

Caso 4:

Dra. Angela Vianeth Ordaz Arango, CMF. Fernando Cortez Muñoz, Dra. Yamely Ruiz Vázquez

Paciente femenino de 41 años sin comorbilidades ni antecedentes de importancia para el padecimiento. Presenta ligero aumento de volumen a la palpación en cortical vestibular mandibular de lado derecho, en zona de premolar y canino. El paciente refiere dos procedimientos quirúrgicos previos en la zona desde el 2018 (curetajes), pero la lesión vuelve a aparecer. Se realiza ortopantomografía en donde se observa el siguiente hallazgo:

Las siguientes imágenes son propiedad de cada autor o grupo de autores, y su uso es únicamente para fines académicos en la conferencia clínico-patológica. Queda prohibido su uso para fines distintos a los establecidos.

Conferencia Clínico-Patológica

Caso 5:

Dr. Fabian Ocampo Acosta

Paciente masculino de 82 años con linfadenopatía cervical generalizada a diferentes niveles. Se recibe remitido por servicio de oncología para evaluar lesiones ulcerativas en reborde alveolar inferior izquierdo, piso de boca y lengua de ese mismo lado el cual incluso se evidencia aumento de volumen por sospecha de carcinoma escamocelular oral. Desconoce el tiempo de evolución. Antecedentes de importancia: HTA controlada con losartán y DM II controlada con metformina.